

OPĆA BOLNICA PULA, 049904990

Santoriova 24a , 52100 PULA

Odjel za neurologiju

Voditelj odjela doc.dr.sc. Dolores Janko-Labinac, dr.med.

Neurološka ambulanta za cerebrovaskularne bolesti

tel. 052 376-160

SPECIJALISTIČKI NALAZ

SATKA ŠEHU, rođen/a: 22.08.1949. , ISTARSKA ULICA 8 , 52100 PULA

Datum pregleda: 19.02.2026.

Dijagnoza: **Z03 Medicinsko promatranje i praćenje (opservacija i evaluacija) zbog sumnje na bolest i bolesna stanja**

DIJAGNOZA

Stanje po disekciji CCA i BCT MU desna hemipareza i dvoslike.

ANAMNEZA

Stanje sveukupno je dobro. Ultrazvučni nalaz pokazuje zadebljanje (rezidualni plak) prednje stijenke inzercije CCA s defektom punjenja do 1,7 mm. Povremeni bljeskovi vidnog polja desno. u trajanju do desetak minuta od moždanog udara.

Neurooptikopatija lijevog očnog živca, 2023. MRI opisuje ntanjen lijevi optički živac i lijevu polovicu hijazme, vjerojatno odgovara postishemijskim promjenama. Angiopatija Fazekas I

NA kontrolama ste Riječke kardiologije.

STATUS

uredan.

PREPORUKE

Po pianju fizikalne terapije i ev. masaže vrata, sada nema više prepreka. Antihipertenziva i ASSK 100 mg dalje Coatorvox 10/40 mg.

Kontrola prema tijeku.

Liječnik specijalist:
Frederic-Ivan Silconi dr.med.
neurolog
0129385

Datum izdavanja nalaza: 19.02.2026. 08:19

Ispisano: 19.02.2026. 08:19

NAPOMENA: Umjesto propisanog lijeka izabrani doktor primarne zdravstvene zaštite može propisati i drugi lijek istog razreda učinkovitosti u odgovarajuće jednakim dozama.

Dokument je pripremljen elektroničkim putem i pravovaljan je bez potpisa i pečata.

SPECIJALISTIČKI PREGLED

Protokol broj: **2026000073**

ŠEHU SATKA

Rođena: 22.08.1949, Adresa: ISTARSKA 8, 52100 PULA

Dijagnoza: I25 - Kronična ishemična bolest srca

MBOO: 142727866

Datum pregleda: 09.01.2026

Anamneza Kontrola.

U ranijoj anamnezi ishemijska bolest srca. U 4/2023. godine u TTH Opatija učinjena je koronarografija kojom je ustanovljena aterosklerotska bolest lijeve i desne koronarne arterije, IVUS-om LM-a isključena značajna stenoza istog, angiografski opisana 70-80%-tna stenoza proksimalne RCA. Tijek invazivne obrade kompliciran jatrogenom disekcijom brahiocefaličnog trunkusa sa širenjem u desnu vertebralnu i desnu karotidnu arteriju i razvojem moždanog udara. Liječena na neurologiji naše ustanove i OB Pula. Kasnije putem Dnevne bolnice ZIBS učinjena PCI RCA 11/2023. Bez kardioloških tegoba. Krvni tlak većinom uredan. Žali se na vrtoglavice.

U terapiji: Concor 2,5 mg, Valsacombi 80/12,5 mg tbl- 1/2 tbl, Co-Atoris 40/10 mg, Aspirin 100 mg.
Alergije negira.
Ne puši 12 godina.

Nalaz Kardijalno kompenzirana, KT 130/80 mmHg.
Pluća: auskultatorno uredan disajni šum.
Srce: akcija ritmična, tonovi jasni, tihi šum nad AV.
Ekstremiteti: simetrični, bez edema.

Postupci EKG: el os, na -30', SR 80/min.
LAB: b.o., osim urinarne infekcije i povišene CYFRE.

UTZ src prilog: EF 55%, LA 42 mm, ostalo b.o. bez segmentarnih poremećaja kontraktilnosti.

Dijagnoza

Ishemijska bolest srca

Stanje iza PCI RCA 11/2023.

Stanje po nfarktu mozga

Stanje po disekciji brahiocefaličnog trunkusa, desne vertebralne arterije ijtrogenoj 4/2023.

Diplopija

Arterijska hipertenzija

Stanje nakon histerektomije (2001.)

Stanje nakon kolecistektomije (2019.)

Stanje nakon operacije paratireoidne žlijezde (2011.)

Terapija i preporuke Dijeta s ograničenjem soli i masnoća životinjskog porijekla, adekvatna hidracija.
Nastavak dosadašnje terapije.

Ponoviti CYFRA 21.1, uputiti pulmologu (ranije dugogodišnji pušač, NPP raka pluća/ druga obrada?).

Kontrola kardiologa za godinu dana uz ergometriju.

Liječnik (Specijalizant)
Petra Baumgartner, dr.med. Prof.dr.sc. Alen Ružić, dr.med.
specijalizant kardiologije
(8041989)
Liječnik
kardiolog
(0154725)

Datum izdavanja: 09.01.2026. 09:57

NAPOMENA: Umjesto propisanog lijeka izabrani doktor primarne zdravstvene zaštite može propisati i drugi lijek istog razreda učinkovitosti u odgovarajućim jedinstvenim dozama.

NAPOMENA: Za kardiološke pretrage, preglede i kontrole naručuje se isključivo uputnicom na fax: 051/407-556, e-mail: naručivanje-susak@kbc-rijeka.hr ili osobno na šalteru 9 Poliklinike Sušak.



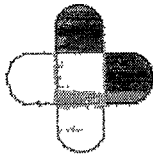

OPĆA BOLNICA PULA, 049904990

Santoriova 24a , 52100 PULA

Služba za internu medicinu

v.d. Pročelnik službe prim. Anuška Budisavljević, dr.med.

Gastroenterološka ambulanta

tel. 052 376-130

SPECIJALISTIČKI NALAZ

Protokol broj:2024003834

ŠEHU SATKA

Rođena: 22.08.1949, arhitekt Adresa: ISTARSKA ULICA 8, 52100 PULA

Datum pregleda: 26.11.2024

ANAMNEZA I STATUS

Kontrola

I nadalje iste smetnje

Pod antibiotikom kojeg uzima radi uroinfekta (E coli) ima mekaniju stolicu, koristi i probiotik.

KLINIČKI bez promjene u odnosu na raniji

NALAZI

UZV abdomena

Jetra je homogena, blago steatotična, ne vidi se suspektnih žarišnih lezija.

Nema bilijarne dilatacije.

Kolecistektomirana.

Pankreas je homogen u prikazanom dijelu.

Slezena je uredne veličine.

Bubrezi su uredne veličine, održane širine parenhima, bez znakova formirane litijaze.Desno dilatacija kanalnog sustava I.stupnja i proširen ureter,u prikazanom proksimalnom dijelu širine oko 11 mm.

Cista desnog bubrega duljeg promjera oko 30 mm.

Mokraćni mjehur je dobro ispunjen urinom, bez izdvajanja intravezikalnih odjeljaka.

Abd. aorta je normokalibrirana u prikazanom dijelu. Bez izdvajanja patoloških limfnih čvorova u prikazanom dijelu paraaortokavalno i parailijakalno.

Ne nalazim slobodne tekućine u abdomenu i zdjelici.

ZAKLJUČAK:

Blaga steatoza jetre

Stanje po kolecistektomiji

Cista desnog bubrega

Dilatacija kanalnog sustava desnog bubrega I.stupnja i dilatacija uretera

Elastaza 370

kalprotektinn 56

stolica na hemokult x 3 negativna

KKS bo

PREPORUKE

Preporuča se urološki pregled

Kontrolna urinokultura

Obzirom da je zadnja kolonoskopija bila prije 8 godina planirati i kontrolu.

Pokušati sa ranijom preporukom Ursofalka 250 mg uvečer

Naša kontrola prema tijeku.



OPĆA BOLNICA PULA, 049904990
Santoriova 24a , 52100 PULA

Služba za internu medicinu
v.d. Pročelnik službe prim. Anuška Budisavljević, dr.med.

Endokrinologija - dnevna bolnica

NUTRICIONISTIČKO SAVJETOVANJE

SATKA ŠEHU, rođen/a: 22.08.1949. , ISTARSKA ULICA 8 , 52100 PULA

Datum pregleda: 15.10.2025.

Dijagnoza: **K29 Gastritis i duodenitis**

NALAZ Upućena od strane gastroenterologa na konzultacije.

DG:

Divertikli sigme

Hemoroidi - Baronova ligatura 11.2016.

Stanje po kolecistektomiji

Gastritis chr.

Hypovitaminosis D

Tegobe primarno vezane uz zatvor - sada manje, nakon primjene terapije po gastroenterologu, te nadutosti te bolova i probadanja nakon konzumacije određenih namirnica.

Odgovara joj čaj anis/kim/komorač. Jogurt joj odnedavno radi smetnje - konzumira proizvode bez laktoze jer je intolerantna.

Uzima Mg šumeće, Biokult Migrea, suklarfat, te Flebaven 1000 mg 1x1.

Svakodnevno šeće.

PREPORUKE:

Voditi dnevnik prehrane - kada, što i koliko čega popije i pojede tijekom dana. Voditi ga sve do sljedeće kontrole.

Za zatvor, kada potroši MG šumeće tablete, koristiti magnezij citrat 500 mg- 1 kapsulu navečer prije spavanja, po potrebi može 2 kapsule.

Kontrola ovdje 12.11.2025. (srijeda) u 13:30.

Nalaz napisao:

Kristina Božac mag.nutr.

7870054

Datum izdavanja nalaza: 15.10.2025. 14:35

Ispisano: 15.10.2025. 14:35

NAPOMENA: Umjesto propisanog lijeka izabrani doktor primarne zdravstvene zaštite može propisati i drugi lijek istog razreda učinkovitosti u odgovarajuće jednakim dozama.

Dokument je pripremljen elektroničkim putem i pravovaljan je bez potpisa i pečata.



OPĆA BOLNICA PULA, 049904990
Santoriova 24a, 52100 PULA,

Datum : 18.10.2024

Odjel za neurologiju

Voditelj odjela doc.dr.sc. Dolores Janko-Labinac, dr.med.

Neurološka ambulanta za cerebrovaskularne bolesti
tel. 052 376-160

**SPECIJALISTIČKI NALAZ
NEUROLOGA**

Protokol broj: **2024 / 000315**

ŠEHU SATKA, rođena 22.08.1949, arhitekt
ISTARSKA 8, 52100 PULA

Datum pregleda : **18.10.2024**

Dijagnoza: I67.8 - Ostale označene cerebrovaskularne bolesti

ANAMNEZA

Stanje po infarktu mozga. Disekcija brahiocefaličnog trunkusa.
Perzistirajuće dvoslike kao rezidualni deficit. Dvoslike su kod pogleda prema dolje i u daljini.
Rezidualni hematom CCA prema truncusu BC je u resorpciji.
Oftalmološki obrađena u ovoj godini. Neuroopticopathia oc sin io
HO io
Hunt Hess test na dvoslike je u granici normale.
MRI 2023 opisuje ntanjen lijevi optički živac i lijevu polovicu hijazme, vjerojatno odgovara
postishemijskim promjenama. Angiopatija Fazekas I
Današnji dopler karotida je stacionaran i iziskuje tek povremene kontrole. Jednom godišnje.
Mučoi je nesanicva ito uspavljivanje.

PREPORUKE

Oksazepam, sat vremena prije uspavanja (15 mg), prema potrebi. U slučaju neuspjeha Zolpidem,
Sanval također sat vremena prije spavanja

Frederic - Ivan Silconi dr.med.
neurolog
uži specijalist iz
cerebrovaskularnih bolesti
0129385

Liječnik
Frederic-Ivan Silconi, dr.med.
neurolog
(0129385)

Datum izdavanja nalaza: 18.10.2024/08:17

NAPOMENA: Umjesto propisanog lijeka izabrani doktor primarne zdravstvene zaštite može propisati i drugi lijek istog razreda učinkovitosti u odgovarajuće jednakim dozama.

Služba za kirurške bolesti
Pročelnik službe Palaversić Jurica, dr.med.
Urološka ambulanta I
tel. 052 376-150

SPECIJALISTIČKI NALAZ

Protokol broj: **2024/ 007037**

ŠEHU SATKA, rođena 22.08.1949, arhitekt
ISTARSKA ULICA 8, 52100 PULA

Datum pregleda : **28.11.2024**

Dijagnoza: N28 - Drugi poremećaji bubrega i uretera, nesvrstani drugamo

Dijagnoza

st post litotripsio renis sin 2001.

Anamneza

povremeno bolovi d. ingvinalno s širenjem u d. bok
uzima antibiotik zbog uroinfekta

Fizikalni nalazurotrakta, vanjskih genitalija i hernijskih otvora
uredno

UZV nalaz

Blaga steatoza jetre
Stanje po kolecistektomiji
Cista desnog bubrega
Dilatacija kanalnog sustava desnog bubrega I.stupnja i dilatacija uretera

Terapija

hidracija,
Niksol 8mg 1x1
upute, analgetika pp
kontrola

Liječnik specijalist:
Sanjin Sandrić, dr.med.
urolog
(0138703)

Datum izdavanja nalaza: 28.11.2024/09:17

~~NAPOMENA: Umjesto propisanog lijeka izabrani doktor primarne zdravstvene zaštite može propisati i drugi lijek istog razreda učinkovitosti u odgovarajuće jednakim dozama.~~

SPECIJALISTIČKI PREGLED

Protokol broj: **2025000017**

ŠEHU SATKA

Rođena: 22.08.1949, Adresa: ISTARSKA 8, 52100 PULA

Dijagnoza: I25 - Kronična ishemična bolest srca

MBOO: 142727866

Datum pregleda: 02.01.2025

Anamneza Kontrola. U 4/2023. godine u TTH Opatija učinjena je koronarografija kojom je ustanovljena aterosklerotska bolest lijeve i desne koronarne arterije, IVUS-om LM-a isključena značajna stenoza istog, angiografski opisana 70-80%-tna stenoza proksimalne RCA. Tijek invazivne obrade kompliciran jatrogenom disekcijom brahiocefaličnog trunkusa sa širenjem u desnu vertebralnu i desnu karotidnu arteriju i razvojem moždanog udara. Liječena na neurologiji naše ustanove i OB Pula. Kasnije putem Dnevne bolnice ZIBS učinjena PCI RCA 11/2023. Bez kardioloških tegoba. Krvni tlak većinom uredan. Žali se na vrtoglavice.

U terapiji: Controloc 40 mg, Concor 2,5 mg, Valsacombi 80/12,5 mg tbl- 1/2 tbl, Co-Atoris 40/10 mg, Aspirin 100 mg.

Alergije negira.

Ne puši.

Nalaz Kardijalno kompenzirana, KT 120/70 mmHg.

Pluća: auskultatorno uredan disajni šum.

Srce: akcija ritmična, tonovi jasni, tihi šum nad AV.

Ekstremiteti: simetrični, bez edema.

Postupci EKG: srednja el. os, SR 64/min.

LAB danas prilaže.

Ergometrija: postignuto 180% napora, uredna.

Dijagnoza Stanje iza PCI RCA 11/2023.

Stanje po nfarktu mozga

Stanje po disekciji brahiocefaličnog trunkusa, desne vertebralne arterije ijtrogenoj 4/2023.

Diplopija

Arterijska hipertenzija

Stanje nakon histerektomije (2001.)

Stanje nakon kolecistektomije (2019.)

Stanje nakon operacije paratireoidne žlijezde (2011.)

Terapija i preporuke dijeta s ograničenjem soli i masnoća životinjskog porijekla, adekvatna hidracija.

Nastavak dosadašnje terapije.

Kontrola za godinu dana s UTZ srca.

Liječnik (Specijalizant):
Petra Baumgartner, dr.med. Prof.dr.sc. Alen Ružić, dr.med.
specijalizant kardiologije
(8041989)
Liječnik:
Alen Ružić, dr.med.
kardiolog
(0154725)

Datum izdavanja: 02.01.2025. 12:36

NAPOMENA: Umjesto propisanog lijeka izabrani doktor primarne zdravstvene zaštite može propisati i drugi lijek istog razreda učinkovitosti u odgovarajuće jednakim dozama.